



Εγχρωμος Άτλας Νόσων Βλεννογόνου Στόματος

*Δημητρίου Ν., Λάσκαρης Γ.
1974*

σελ. 233, έγχρωμες εικόνες 200



Εγχρωμος 'Ατλας Στοματολογίας

Λάσκαρης Γ.

1986

σελ. 320, έγχρωμες εικόνες 430



AIDS και Οδοντιατρική

Λάσκαρης Γ., Παπαευαγγέλου Γ.

1988

σελ. 235, έγχρωμες εικόνες 81



Κίνδυνος και Μέτρα Πρόληψης Λοιμώξεων στο Οδοντιατρείο

Λάσκαρης Γ., Τζούτζας Ι.

1994

σελ. 34

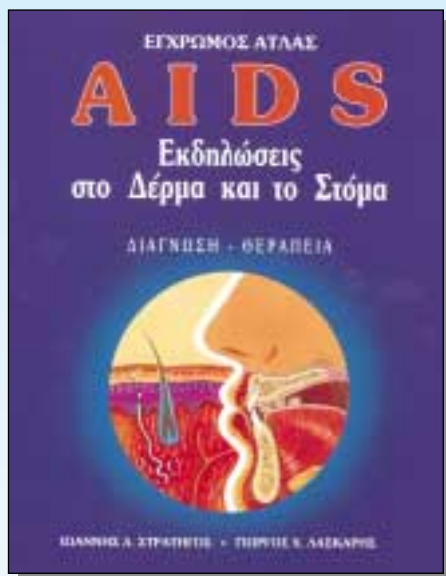

AIDS: Εκδηλώσεις στο Δέρμα και το Στόμα

Στρατηγός Ι., Λάσκαρης Γ.

1996

σελ. 286, έγχρωμες εικόνες 238



Νοσήματα του Στόματος σε Παιδιά και Εφήβους, Εγχρωμος Άτλας

*Λάσκαρης Γ.
1996*

σελ. 514, έγχρωμες εικόνες 475



Στοματολογία: Έγχρωμος Άτλας

Λάσκαρης Γ.

2η έκδοση 1998

σελ. 514, έγχρωμες εικόνες 644



Θεραπευτική Νόσων Στόματος

Λάσκαρης Γ.

2005
σελ. 314